

麻疹典型症狀圖



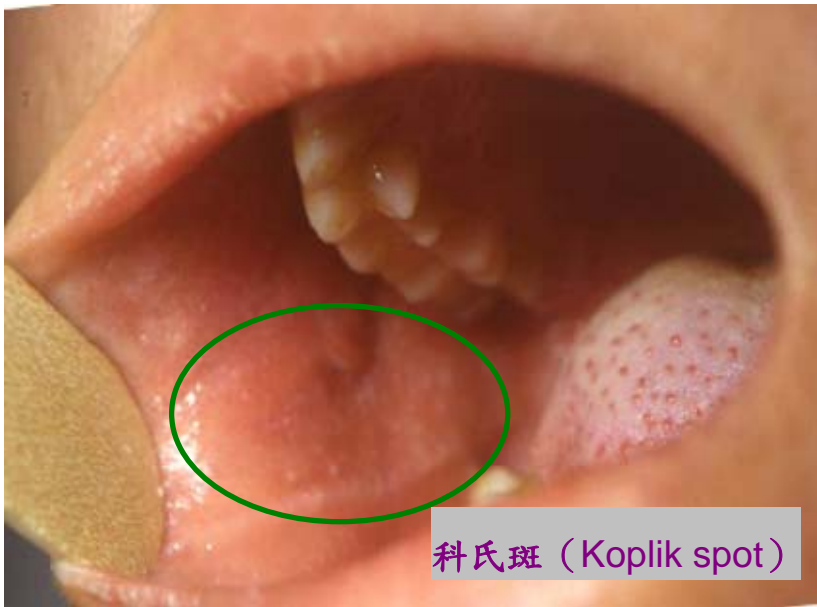

科氏斑 (Koplik spot)

(高雄長庚醫院黃高彬部長提供)



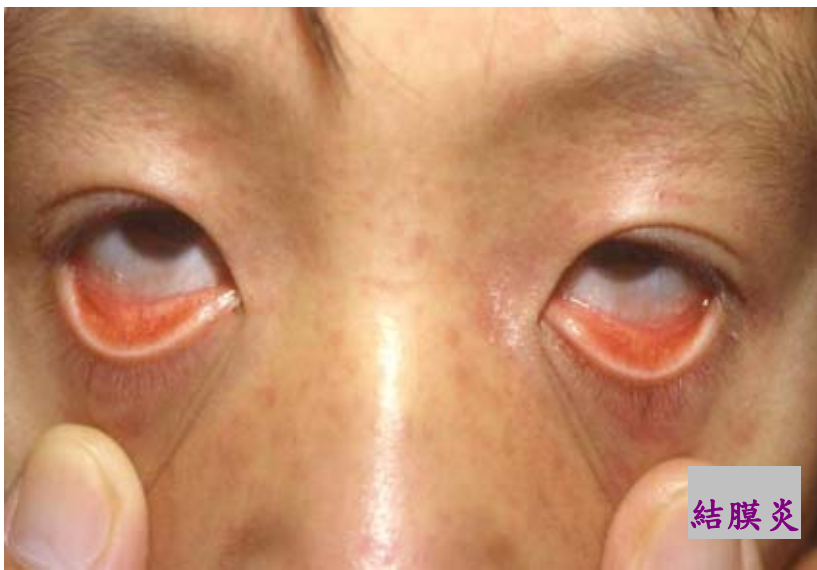

結膜炎

(高雄長庚醫院黃高彬部長提供)



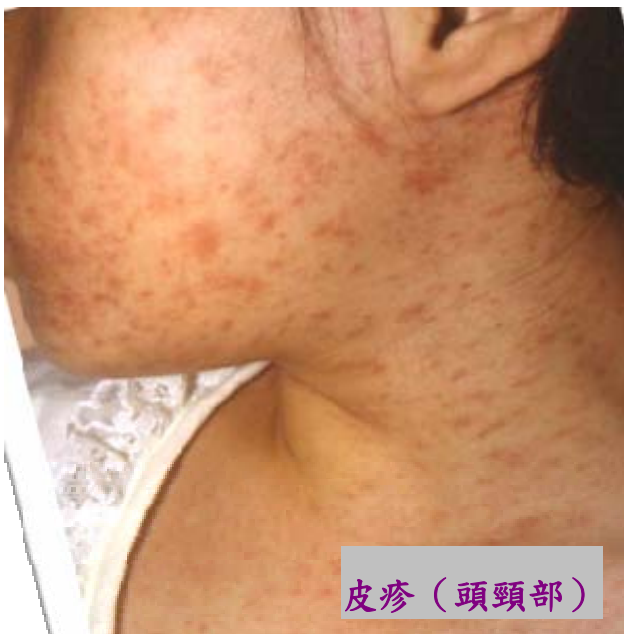

皮疹 (頭頸部)



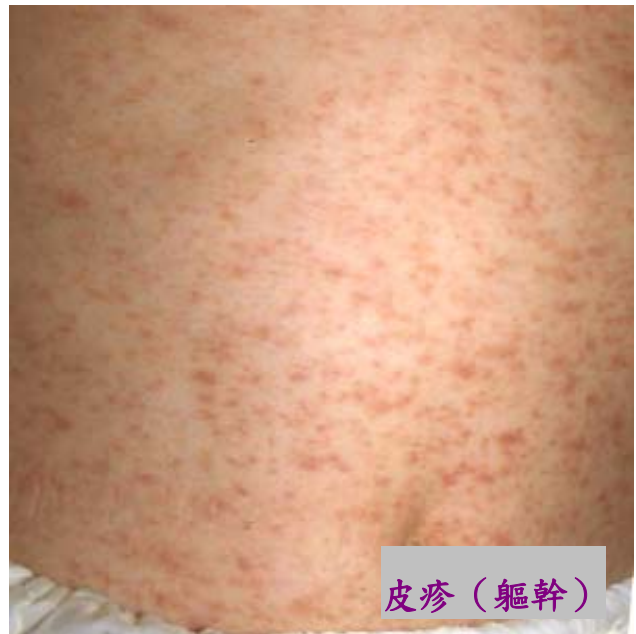

皮疹 (軀幹)

(高雄長庚醫院黃高彬部長提供)

一般是由臉部開始出現紅斑丘疹，由上而下蔓延到頸、上肢、軀幹和下肢，皮疹大多不癢，皮疹有逐漸融合的趨勢，在第三天依出現先後次序開始消退。消退後會留下棕色的色素沉著，維持一段時間，也可能出現脫皮現象。



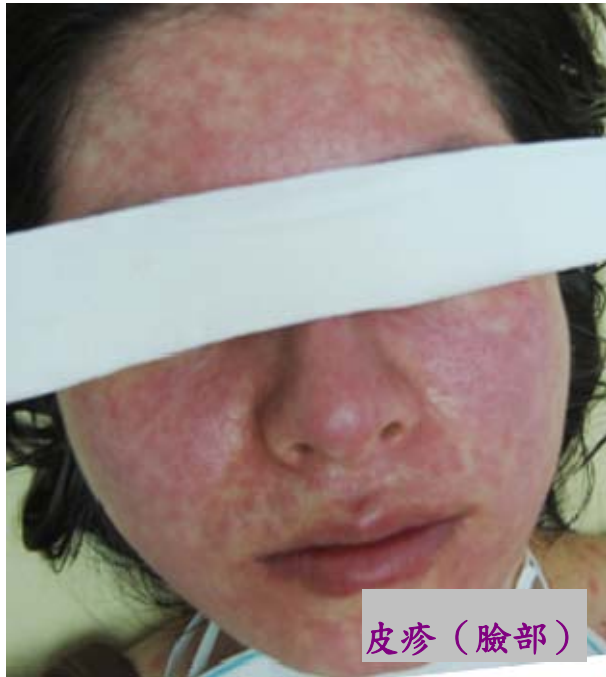

皮疹（臉部）

（疾病管制局資料照片）



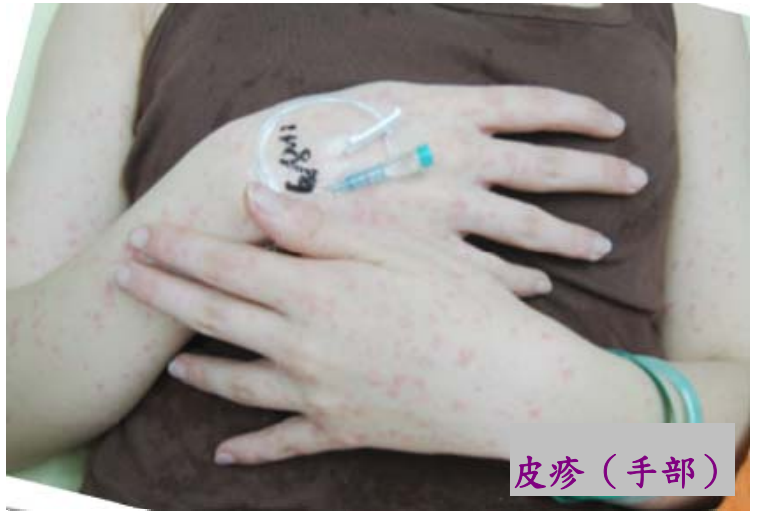

皮疹（手部）

疹子有彼此融合的現象



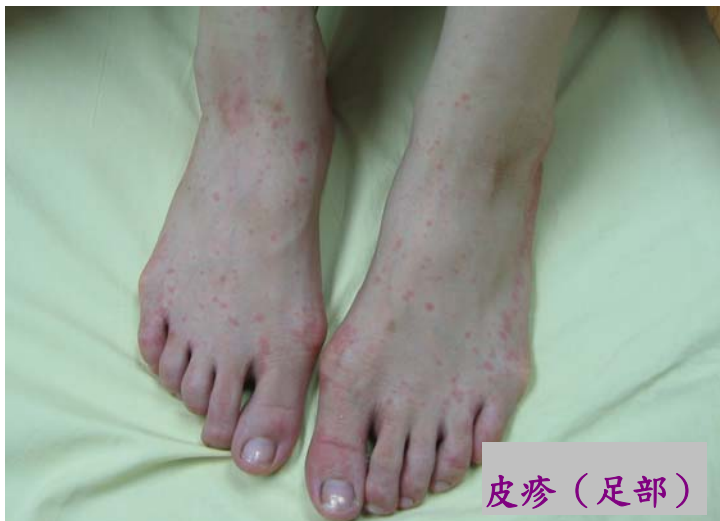

皮疹（足部）

（疾病管制局資料照片）

較不典型之麻疹症狀圖

部分個案的紅疹型態並不典型，疹子數目不多，也無明顯融合現象。若遇類似臨床表徵之病人，請以麻疹疑似個案處理，採取隔離措施，並立即通報。



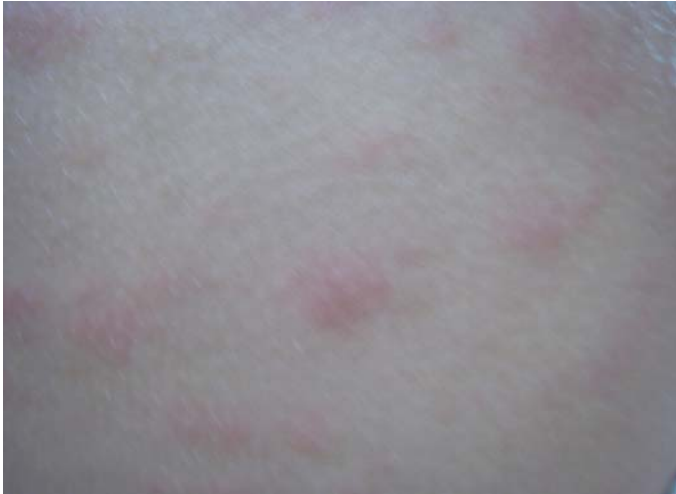

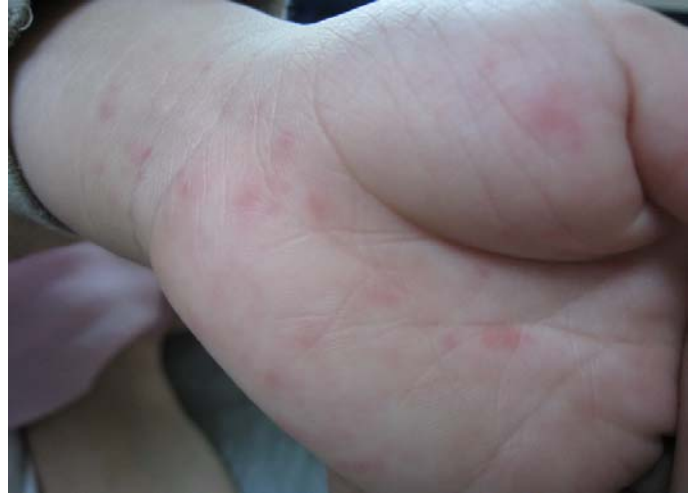

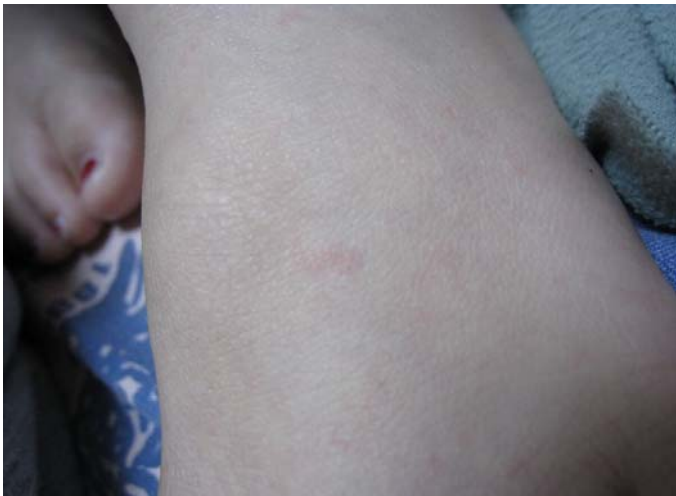

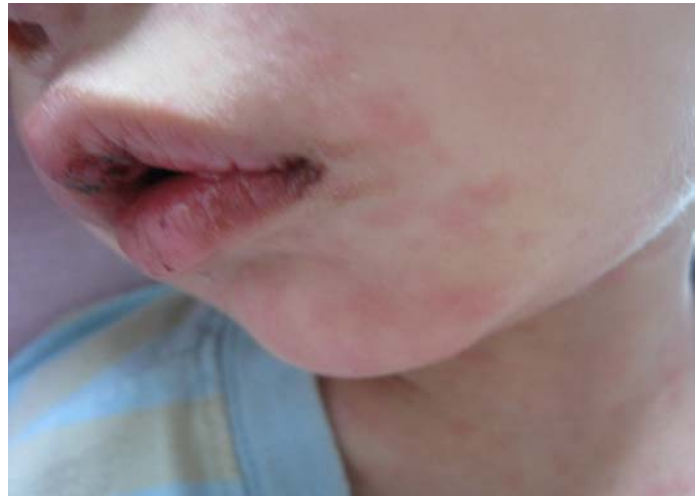

(疾病管制局資料照片)